

ΕΛΛΗΝΙΚ

ΑΔΕΛΦΗ

ΠΕΡΙΟΔΙΚΟΝ

ΤΟΥ ΕΘΝΙΚΟΥ

ΣΥΝΔΕΣΜΟΥ

ΔΙΠΛΩΜΑΤΟΥ.

ΧΩΝ

ΕΛΛΗΝΙ

ΔΩΝ

ΝΟΣΟΚΟ-

ΜΩΝ

Υ
Γ
Γ
Ε
Ι
Α
Σ

ΘΕΡΑΠΕΙΑ

Τ
Ε
Χ
Ν
Ο
Λ
Ο
Γ
ΙΑ

ΜΟΝΑΣ ΕΝΤΑΤΙΚΗΣ ΘΕΡΑΠΕΙΑΣ ΤΩΝ ΚΑΡΔΙΟΠΑΘΩΝ

Α. ΖΑΦΕΙΡΙΟΥ Ὑποδιευθυν. Ἀδελφῆς τοῦ Θεραπ. «ὁ Εὐαγγελισμὸς»



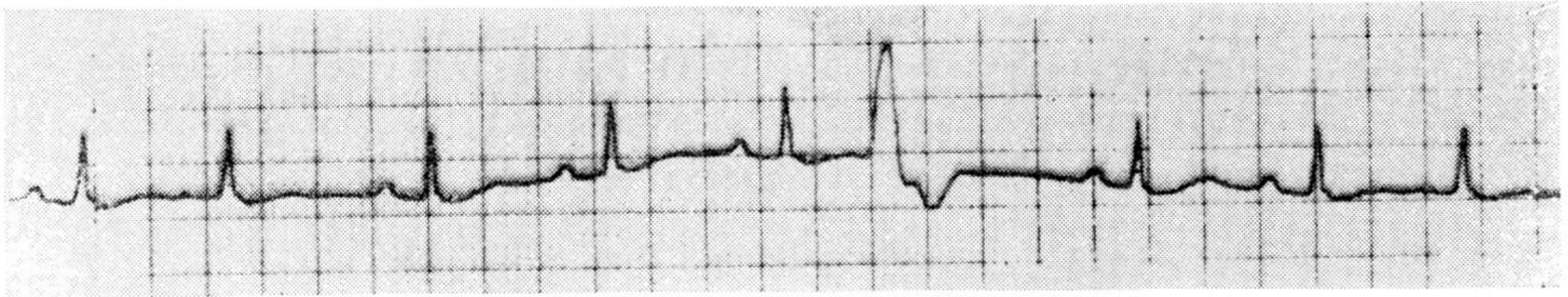

...Ὅλη τὴ νύκτα ἡ κ. Μ. ἦταν ἤσυχη. Ἡ ἠλεκτροκαρδιογραφικὴ εἰκόνα ἦταν σχετικῶς καλὴ. Ἡ νυκτερινὴ Ἀδελφὴ τὴν παρακολουθοῦσε συνεχῶς μὲ μεγάλη προσοχή, διότι κατὰ ἀραιὰ διαστήματα τὸ καρδιοσκόπιο ἔδειχνε ἔκτακτες κοιλιακὲς συστολές.

Ξαφνικά, εἰς τὰς 5 τὸ πρωῖ τὸ καρδιοσκόπιο ἔδειξε κοιλιακὴ ταχυκαρδία καὶ κατόπιν μαρμαρυγή. Ἡ Ἀδελφὴ ἀντιμετώπισε ἀμέσως τὴν κατάστασι τοῦ ἀσθενοῦς καὶ ἄρχισε νὰ κάνη μαλάξεις τῆς καρδίας ἐξωτερικῶς, ἐνῶ μία δεύτερη Ἀδελφὴ ἀνέλαβε νὰ κάνη τεχνητὴ ἀναπνοὴ χρησιμοποιώντας τὴν συσκευὴ AMBU.

Ἡ τρίτη Ἀδελφὴ ἐκάλεσε Ἱατρικὴ βοήθεια καὶ ἀνερρόφησε στὴ σύριγγα φάρμακα τὰ ὅποια ἐπρόκειτο νὰ χρησιμοποιήσουν οἱ Ἱατροί. Ἐντὸς 5 λεπτῶν ἦλθαν δύο Ἱατροί — ἓνας ἀναισθησιολόγος, ἓνας καρδιολόγος — καὶ ἀνέλαβον τὴν ἀναζωογόνησιν τῆς ἀσθενοῦς.

Σιγὰ - σιγὰ ἡ καρδιὰ ἄρχισε νὰ λειτουργῇ. Ἡ κ. Μ. συνῆλθε, ἀνοίξε τὰ μάτια τῆς καὶ ψιθύρισε «Ἀδελφὴ»... Ἦταν ἡ πιὸ ὁμορφὴ φωνὴ ποὺ ἄκουσε ἡ Ἀδελφὴ...

Κατὰ τὰ τελευταῖα χρόνια ἡ μονὰς τῆς Ἐντατικῆς Θεραπείας τῶν καρδιοπαθῶν ἔ-

χει ἀρχίσει νὰ γίνεται ἀπαραίτητος διὰ τὰ Νοσοκομεῖα. Τὰ ἄριστα ἀποτελέσματα τὰ ὅποια ἐπετεύχθησαν εἰς τὴν νοσηλείαν τῶν ἀσθενῶν, καθὼς καὶ ἡ πείρα ἡ ὅποια ἀπεκτήθη ἀπὸ τὴν λειτουργίαν τῆς μονάδος αὐτῆς ἀποτελοῦν τὴν βάσιν διὰ νέας ἐξελίξεις εἰς τὴν νοσηλείαν τῶν καρδιοπαθῶν. Μεγάλην ὄθησιν εἰς τὴν δημιουργίαν τῆς μονάδος αὐτῆς ἔδωσαν δύο βασικοὶ παράγοντες:

1. Ἡ πρόοδος τῆς Ἱατρικῆς ἐπιστήμης εἰς τὸν τομέα τῆς Καρδιοχειρουργικῆς καὶ ἡ ἐφεύρεσις τοῦ μηχανήματος τῆς ἐξωσωματικῆς κυκλοφορίας. Ἀσθενεῖς, οἱ ὅποιοι ὑπέστησαν μίαν τοιαύτην σοβαρὰν ἐπέμβασιν, ἔχουν ἀνάγκην συνεχοῦς καὶ ἐπισταμένης παρακολουθήσεως κατὰ τὰς πρώτας μετεγχειρητικὰς ἡμέρας.

2. Τὸ γεγονὸς ὅτι ἓνα μεγάλο ποσοστὸ θνησιμότητος τοῦ ἐμφράγματος τοῦ μυοκαρδίου κατὰ τὰς πρώτας 5 - 7 ἡμέρας ὀφείλεται εἰς ἀναταξιμους ἀρρυθμίας.

Ὅξυ ἐμφράγμα τοῦ μυοκαρδίου εἶναι μία νόσος μὲ μεγάλη θνησιμότητα. Τελευταίως ἀνεκαλύφθη ὅτι ἓνα μεγάλο ποσοστὸ τῆς θνησιμότητος ὀφείλεται εἰς ἀρρυθμίας, αἱ ὅποια εἶναι δυνατὸν ν' ἀναταχθοῦν ἐφ' ὅσον διαγνωσθοῦν καὶ ἀντιμετωπισθοῦν ἐγκαίρως.

Ἡ ἔγκαιρος διάγνωσις καὶ ἀντιμετώπι-

σις τῆς ἀρρυθμίας προϋποθέτουν συνεχῆ ἠλεκτροκαρδιογραφικὸν ἔλεγχο καὶ ἄμεσον ἐτοιμότητα πρὸς ἐπέμβασιν.

Τὰς βασικὰς αὐτὰς προϋποθέσεις ἐκπληροῖ ἡ Μ.Ε.Θ. μὲ τὸ ἀρτίως ἐκπαιδευμένο προσωπικὸ καὶ τὸν πλήρη ἐξοπλισμὸ τῶν μηχανημάτων. Ὁ βασικὸς καὶ δύσκολος ρόλος τῆς παρακολουθήσεως τοῦ ἀσθενοῦς ἠλεκτροκαρδιογραφικῶς ἔχει ἀνατεθῆ εἰς τὴν Διπλωματοῦχον Ἀδελφὴν, ἡ ὁποία εἶναι εἰδικῶς μετεκπαιδευμένη διὰ τὰ νέα τῆς καθήκοντα. Αἱ γνώσεις πὸν ἔχει ἀποκτήσει καθὼς καὶ ἡ πεῖρα τῆς δίδουν τὴν δυνατότητα νὰ ἐρμηνεύσῃ τὴν ἠλεκτροκαρδιογραφικὴν εἰκόνα πὸν δίδουν τὰ μηχανήματα, ν' ἀναγνωρίσῃ τὴν ἐμφάνισιν τῆς ἀρρυθμίας,

ν' ἀξιολογήσῃ τὴν κατάστασιν τοῦ ἀσθενοῦς, νὰ καλέσῃ ἐγκαίρως τὸν Ἴατρον καὶ νὰ ἐπέμβῃ εἰς καταστάσεις πὸν ἀπαιτοῦν ἄμεσον ἀντιμετώπισιν, ἐφ' ὅσον δὲν ἔχει ἔλθῃ ὁ κληθεὶς Ἴατρος ἐντὸς 2 - 3 λεπτῶν.

Ἡ Μονὰς Ἐντατικῆς Θεραπείας τῶν Καρδιοπαθῶν εἶναι ἓνα νέο τμήμα, μία σύγχρονος τάσις, ἡ ὁποία ἐπεκτείνεται εἰς ὅλα τὰ Νοσοκομεῖα. Εἶναι ἀρτίως ἐξοπλισμένη καὶ ἐφωδιασμένη μὲ ὅ,τι τελειότερον ἔχει νὰ προσφέρῃ ἡ Ἴατρικὴ ἐπιστήμη. Καὶ ἐδῶ, ὅπως πάντα ἡ ΑΔΕΛΦΗ εἶναι ἡ ψυχὴ τοῦ τμήματος, εἶναι ἓνας ἀπὸ τοὺς σπουδαιότερους παράγοντας, πὸν ἐπηρεάζει ἀποφασιστικὰ τὴν ἔκβασιν τῆς ἀσθενείας.

